

Toutes espèces



KAdermin VET

poudre spray

Favorise
la régénération
naturelle de la peau

Utilisations

IRRITATIONS CUTANÉES

BRÛLURES LÉGÈRES

ATTEINTE DE LA BARRIÈRE
NATURELLE

ZONES ABÎMÉES



- CONTRÔLE OPTIMAL DE L'EXSUDAT grâce à la présence de Kaolin.
- PROTÈGE la peau des infections.
- Favorise l'HYDRATATION des tissus et la RÉPARATION naturelle de la peau grâce aux agents hydratants.

Instructions d'utilisation

1. Nettoyer la peau et la sécher soigneusement avant utilisation.
2. Bien agiter le flacon avant utilisation.
3. Appliquer une fine couche de poudre uniquement sur la zone concernée à environ 10 cm de distance.
4. Après avoir pulvérisé KAdermin VET recouvrir la zone pour éviter le léchage.
5. Appliquer une fois par jour.

Stockage

- Conserver à l'abri des rayons du soleil.
- Conserver à une température comprise entre 5 et 50°C.

KAdermin VET

poudre spray

PF PAVIA
FARMACEUTICI

Melchior⁺
santé animale

Melchior Santé Animale SAS
5 rue Victor Hugo, 69002 Lyon
contact@melchior-santeanimale.fr
www.melchior-santeanimale.fr



KAOLIN

Absorbe
l'exsudat

SCX*
powder

Protège des
infections

**ACIDE
HYALURONIQUE**

Hydrate
les tissus

* Un brevet innovant issu de la
médecine humaine SCX technology

KADERMIN/FR/ED1 - avril 2025
arphésis

PF PAVIA
FARMACEUTICI

Melchior⁺
santé animale

Un brevet innovant issu de la médecine humaine SCX technology

PATENT
PCT/IB2013/054647

SCX TECHNOLOGY

PATENTED Technological innovation



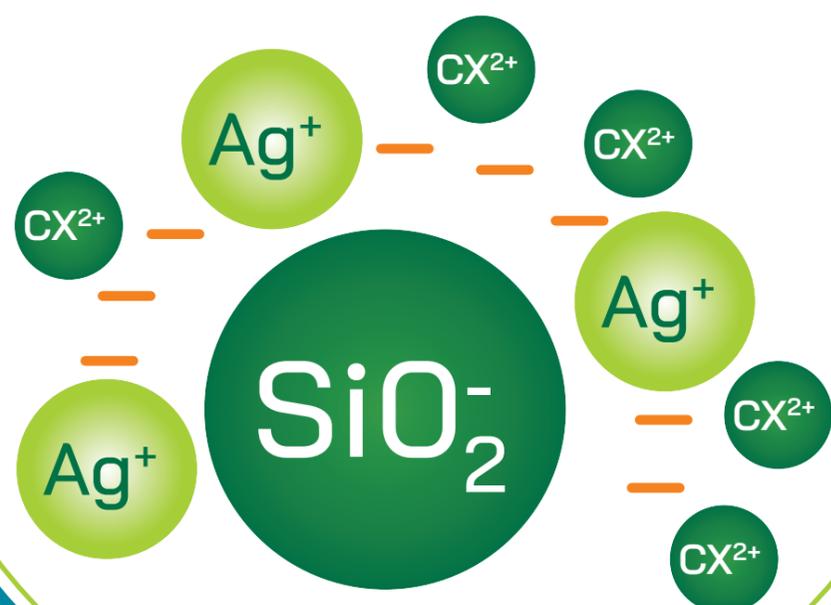

Ag^+ est bactéricide mais photo-instable.

- Les liaisons **électrostatiques*** au dioxyde de silicium le protègent de la lumière & la chaleur (brevet).
- La chlorhexidine complète l'action d' Ag^+ .
- Ce complexe ionique (Ag^+ , SiO_2^{-2} , CX^{2+}) est incorporé dans un film barrière à base d'acide hyaluronique et de kaolin.

(*) Liaisons électrostatiques entre SiO_2^{-2} , Ag^+ et CX^{2+}



KAdermin VET - Utilisation sur les atteintes cutanées traumatiques chez le cheval

Result after SCX powder spray (KAdermin VET) application once a day, after wound cleaning, without any antibiotic treatment and any bandage.*

Cas 1

Cheval pure race espagnole
de 6 ans



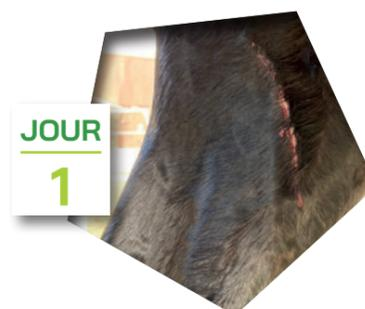

Peau abîmée
après un accident de pâturage.



Application de KAdermin VET.



Résultat après la première application
de KAdermin VET.
Régénération naturelle de la peau au 4^e jour.

Cas 2

Cheval pure race espagnole
de 10 ans



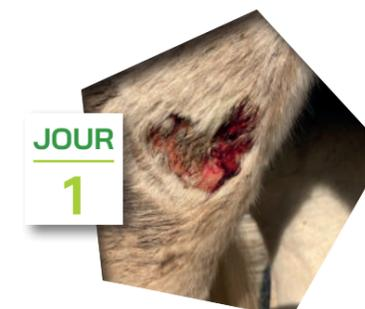

Peau abîmée.



Résultat après deux applications
de KAdermin VET.
Régénération naturelle de la peau au 5^e jour.

(*) Use of SCX patented technology in horse wound healing : case report OBJECTIVE AND METHODS (Article complet disponible sur demande).

BIBLIOGRAPHY

- Spinabella S., Grossi I. and Carlucci F. (2004) Equine wounds healing in clinical practice. Annali della Facoltà di Medicina veterinaria, LVII/2 . pp. 155-162. ISSN 0365-4729.
- Cassino R. et al. Vulnera and G.R.I.D.: two different realities in the italian wound care. EWMA – European Wound Management Association - 10th European Conference on Advances in Wound management (2000) Stockholm, Sweden.
- International Consensus. Appropriate use of silver dressings in wounds. An expert working group consensus. London: Wounds International, 2012.
- Cassino R., Kopniak A. 2019. L'argento tecnomolecolare in vulnologia: stato dell'arte. XV Congresso Nazionale AIUC (Associazione Italiana Ulcere Cutanee) 2-5 Ottobre 2019 - Napoli.